Derivaciones precordiales y posteriores izquierdas



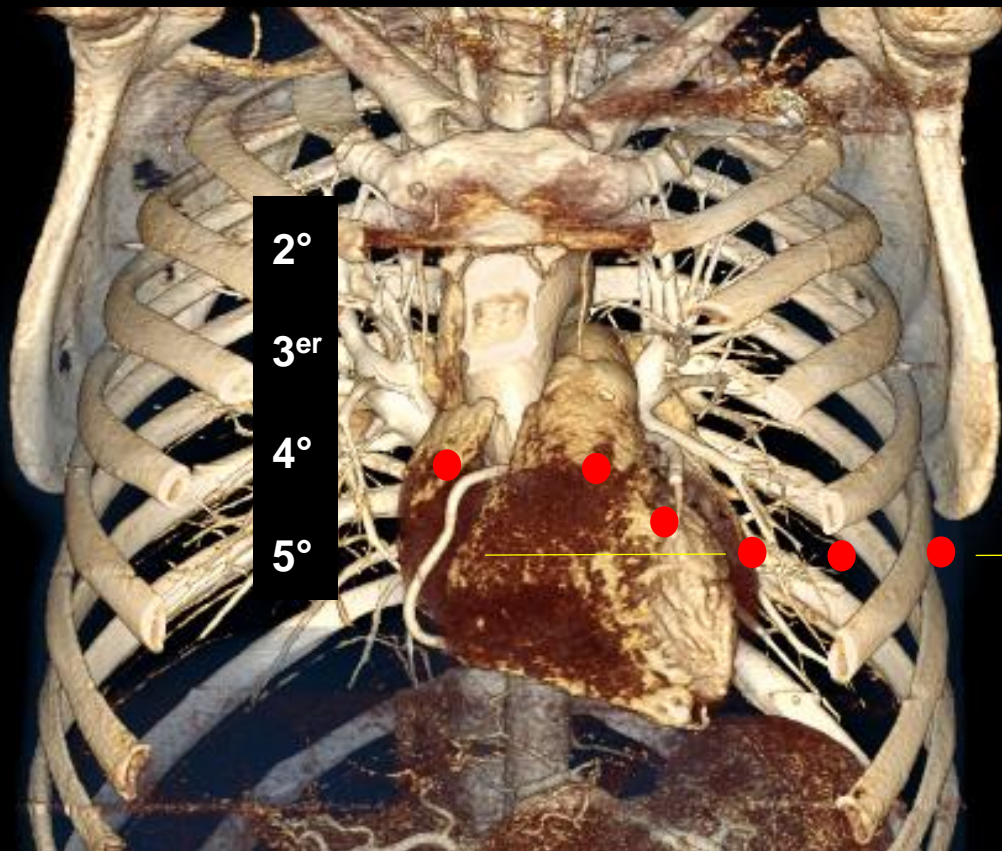

V1 V2 V3 V4 V5 V6



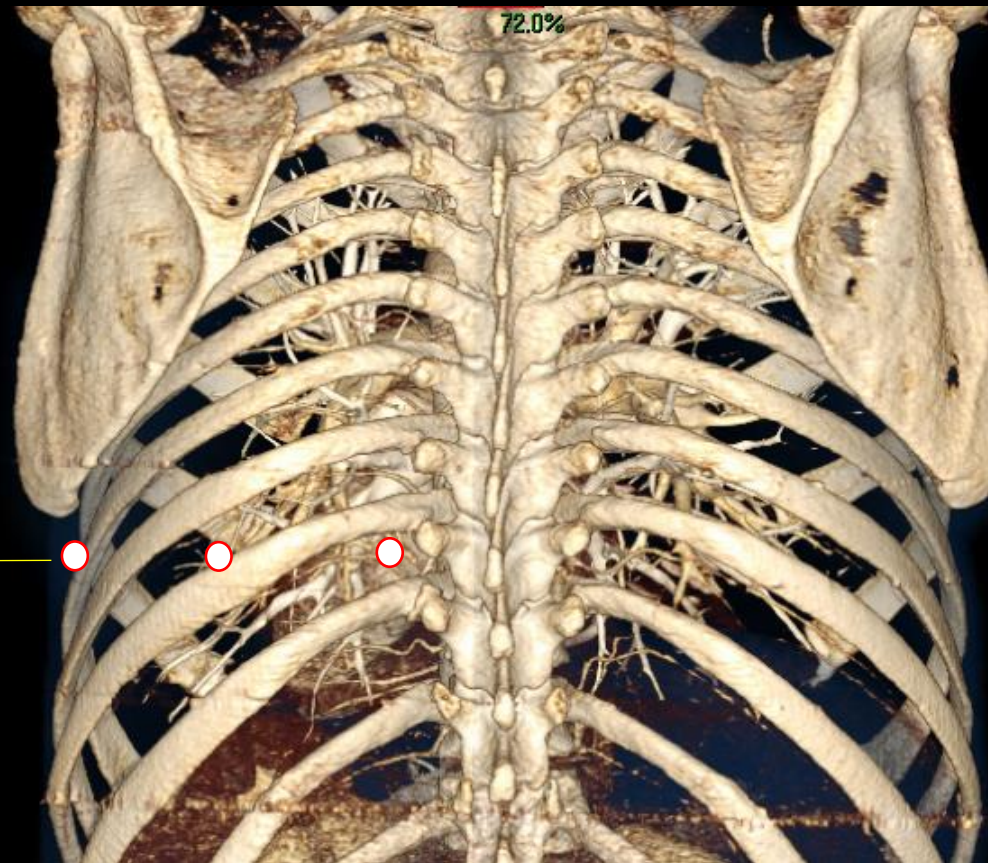

V7 V8 V9

↳ Línea paravertebral izquierda

↳ Punta de la escápula

↳ Línea axilar posterior