

Síndrome de Holt-Oram (Corazón-mano)



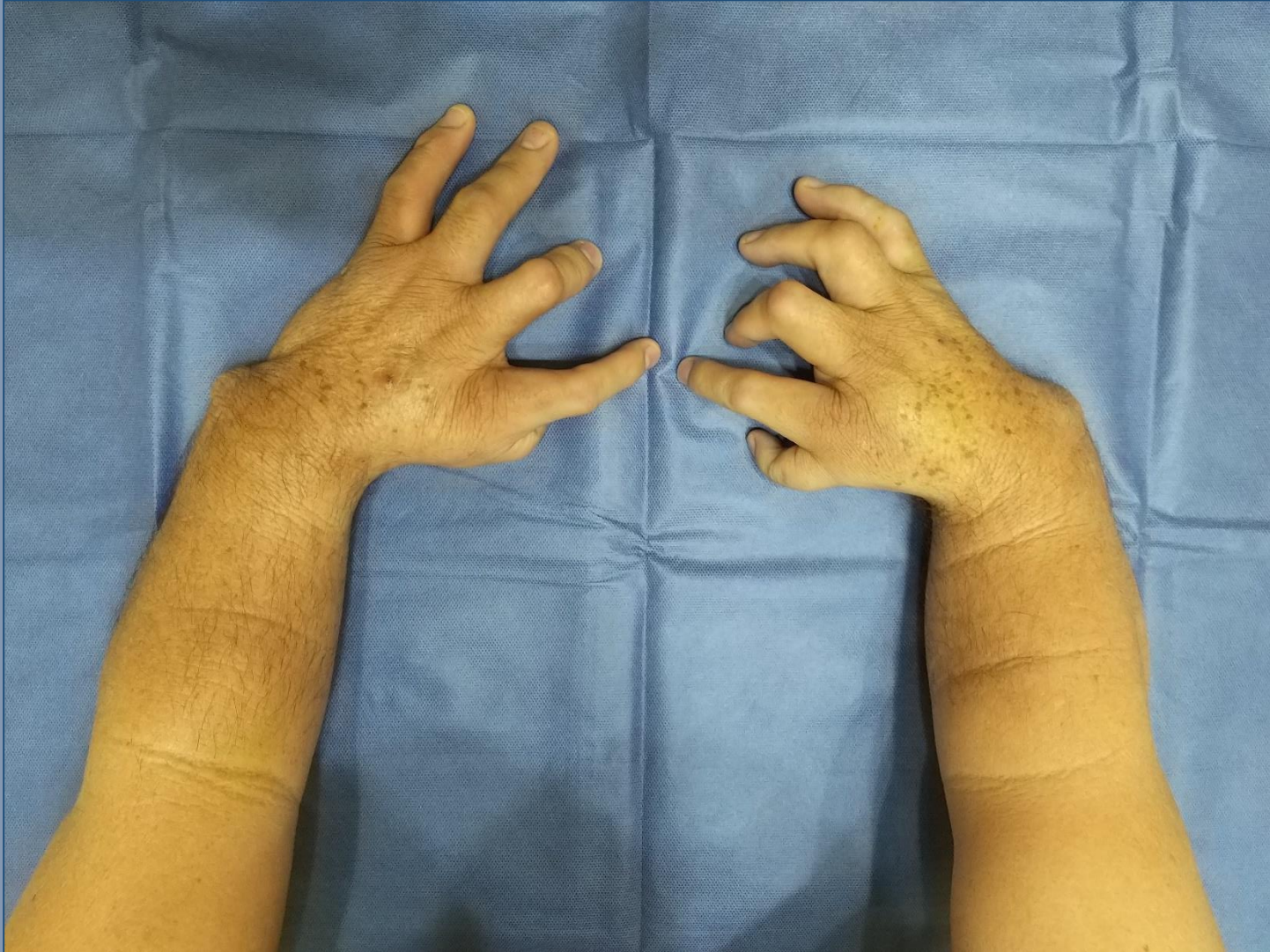

Anomalías esqueléticas:

Malfomaciones de los huesos de la mano y extremidades superiores.
Hipoplasia del pulgar.
Ausencia del radio.

Anomalías cardíacas:

Comunicación interauricular.
Comunicación interventricular.
Fibrilación auricular.
Taquicardia supraventricular.