

Lentiginosis unilateral parcial



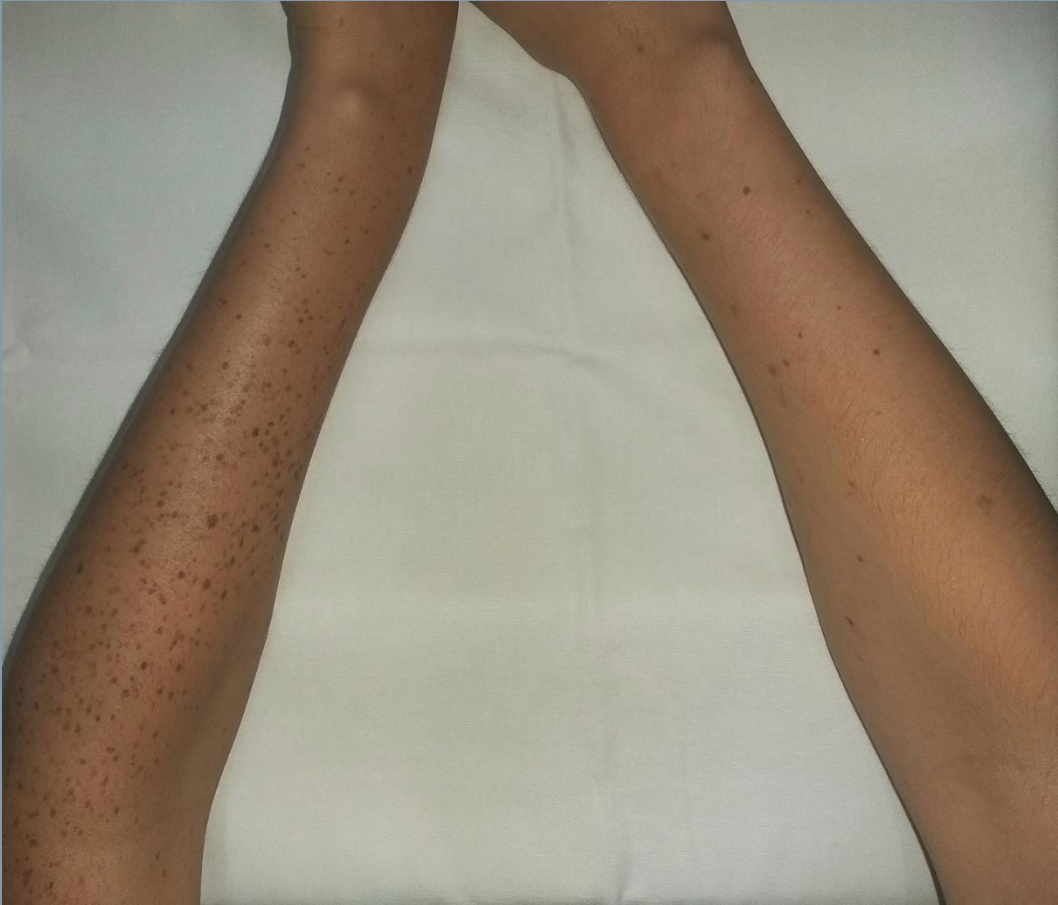

- Femenino, 26 años.
- Consultó por síncope neurocardiogénico.
- Lentigos con distribución en la mitad de la cara y cuero cabelludo, cuello, tórax y brazo izquierdos.
- Las mucosas no estaban afectadas.
- No se documentó cardiopatía estructural.